ALLERGIEPRAXIS
HAUTPRAXIS

Derma & Allergy News Brugg

Nr. 8

Liebe Kolleginnen und Kollegen

Es ist mir ein besonderes Bedürfnis, den Austausch mit euch zu pflegen. Dazu gehört auch die Diskussion wichtiger Themen, die mich bewegen. In diesem Sinn möchte ich interessante Themen und Fälle aus der Dermato-Allergologie aufgreifen und in Form eines Letters zur Diskussion stellen.

Melanomerkennung = Mustererkennung vom ABCD-Nävus übers hässliche Entlein zum Signatur-Nävus

Mit den Pfeilen markiert sind jeweils die Nävi, die als atypisch klassifiziert werden, da diese sich morphologisch von der Gruppe unterscheiden.

Allergie- und Hautpraxis | Dr. med. E. Paul Scheidegger | Dermatologie und Allergologie FMH
Bahnhofstrasse 25 | 5200 Brugg | 056 450 20 60 | info@allergieundhaut.ch | allergieundhaut.ch

Melanomerkennung = Mustererkennung vom ABCD-Nävus übers hässliche Entlein zum Signatur-Nävus

- Die ABCD-Regel ist bei einzelnen Nävi anzuwenden: **A** für Asymmetrische Konfiguration, **B** für unregelmässige Begrenzung (polyzyklisch, Ausläufer am Rande), **C** für ungleichmässige Pigmentierung (Colour: rötlich, hellbraun, dunkelbraun, schwärzlich), **D** für Dynamik, das heisst eine Veränderung eines bestehndenen NZN oder neu Auftreten eines NZN.
- Der Hässliche-Entlein-Nävus ist jener Nävus der nicht ins Grundmuster der anderen Nävi passt und somit heraussticht. Diese NZN (Pigmentzellnaevi) sind durch eine epidermale und dermale Melanozytenvermehrung gekennzeichnet und müssen in der Regel exidiert oder beobachtet werden.
- Die Signatur-Nävi sind Muttermale, die untereinander ähnlich aussehen (Muster, Farbe, Form siehe Einteilung in untenstehender Tabelle). Man sucht das Muster der Muttermale. Diese NZN sind in der Regel gutartig.

Schweiz Med Wochenschr 1999;129:825–32, Peer reviewed article, R. Böni, G. Burg, Dermatologische Klinik, Universitätsspital Zürich

Signatur-Nävus

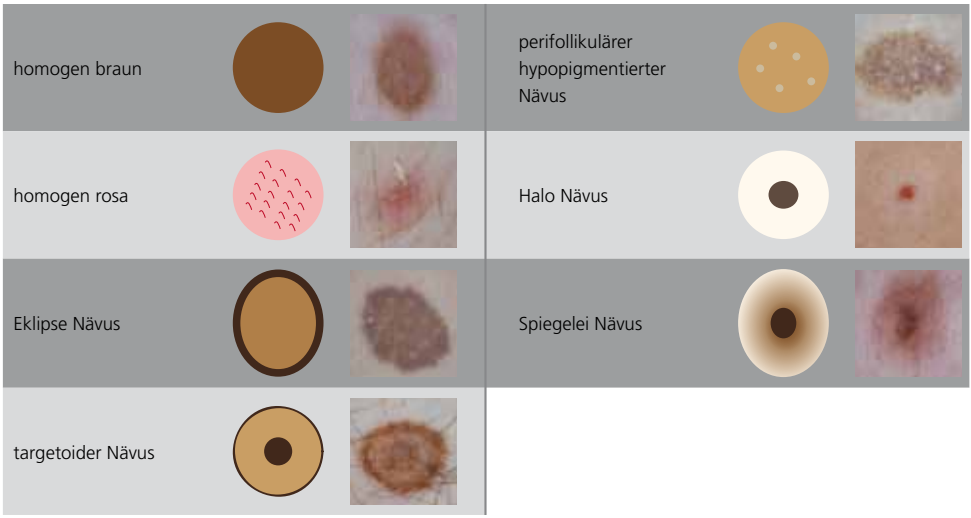

Key points: Typen versus Signatur-Nävi

- Die ABCD-Regel hilft bei der Beurteilung **einzelner** NZN auf ihre Dignität
- Die ABCD-Regel ist allerdings nicht immer anwendbar in der Melanom-Früherkennung, hier hilft **neu** die **Mustererkennung**
- Zwei wichtige Grundmuster zur Erkennung der Muttermale
  1 gutartig = Signatur-Nävus, Mustererkennung der Muttermale
  2 verdächtig = Hässliche-Entlein-Nävus, welcher NZN hebt sich morphologisch von den anderen ab?

Die Layout-, Druck- und Versandkosten wurden von der Firma MEDA Pharma übernommen
Verantwortlich für Inhalt und Darstellung sind Dr. med. E. Paul Scheidegger und Janine Hartmann
Anregungen, Kritik und Gedanken sowie Bestellung der zitierten Artikel in voller Länge richten Sie bitte an contact@med-g.ch
Gestaltung I Janine Hartmann I contact@med-g.ch